



CAD
CENTRO DE APOIO E DIAGNÓSTICO
VETERINÁRIO

(p) Victor Marques
CAD

Exame nº 210877 de 25/11/02: canino Buster - Veterinário: Orlei Justen dos Santos
Proprietário: Victor Marques - Clínica: H2 Dog's Veterinária- NÃO USAR REGISTRO DUPLICADO!

Setor de Radiologia

posições: Lateral e Dorso-ventral
contrastada: Não

Lauda Radiográfica

TÓRAX

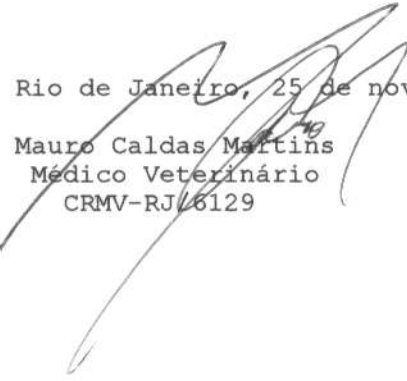
- Silhueta cardíaca sugerindo moderado aumento de câmaras direitas pela projeção lateral, não confirmada pela projeção dorso-ventral, podendo sugerir presença de massa sobrepondo o aspecto cranial da silhueta cardíaca. Sugere-se correlacionar aos achados eco-cardiográficos para melhor avaliação
Obs.: Comparativo ao exame anterior de 18/11/02, sugere-se aumento das imagens de "massa de contorno irregular sobrepondo-se e cranial à borda cranial da silhueta cardíaca".

- Não observa-se quantidade de líquido livre significativo em cavidade pleural;

- Parênquima pulmonar apresentando leve a moderado aumento de marcações mistas de intersticial e bronquial de forma difusa;

- Aorta e veia cava caudal, vasos pulmonares e traquéia torácica sem alterações radiográficas dignas de nota.

Rio de Janeiro, 25 de novembro de 2002.


Mauro Caldas Martins
Médico Veterinário
CRMV-RJ/6129